

<https://helda.helsinki.fi>

---

## Epäselvä anemia ja senkka koholla

Waahtera, Kirsi

2018

---

Waahtera , K 2018 , ' Epäselvä anemia ja senkka koholla ' , Duodecim , Vuosikerta. 134 ,  
Nro 1 , Sivut 89, 91 . < <http://www.duodecimlehti.fi/api/pdf/duo14095> >

---

<http://hdl.handle.net/10138/302072>

---

publishedVersion

---

*Downloaded from Helda, University of Helsinki institutional repository.*

*This is an electronic reprint of the original article.*

*This reprint may differ from the original in pagination and typographic detail.*

*Please cite the original version.*



## "Epäselvä anemia ja senkka koholla"

**Noin 70-vuotias nainen** tuli terveyskeskuslääkärin läheteellä sairaalaan mammografiaan ja rintojen kaikukuvaukseen. Rinnoissa ei havaittu syöpään viittaavaa, mutta lähete alkoi otsikon tekstillä, minkä vuoksi radiologi teki lupaa kysymättä toisenkin alueen kaikukuvauksen.

Helsingin lääketieteellisessä tiedekunnassa opetettiin 1980-luvulla, että jos potilaalla on anemia ja hänen "senkkansa" (lasko) on suurentunut, on syytä epäillä erään tietyn elimen syöpää. Vanha opetus pitikin paikkansa. Mistä elimestä syöpä löytyi? Vastaus sivulla 91.



## 🔊 "Epäselvä anemia ja senkka koholla"

Radiologi jatkoi tutkimusta tekemällä saman tien vatsan kaikukuvauksen. Oikea munuainen oli normaali, mutta vasemmasta munuaisesta löytyi noin 12 cm:n kokoinen pahanlaatuisen näköinen kasvain. Radiologi esitteli potilaan kuvat seuraavana aamuna kirurgeille röntgen-meetingissä. Vartalon tietokonetomografia (**KUVA**) tehtiin pian kaikukuvauksen jälkeen, ja kasvain leikattiin tämän jälkeen. Kasvain ei ollut levinnyt, ja patologin diagnoosi oli kirkassolukarsinooma. ■



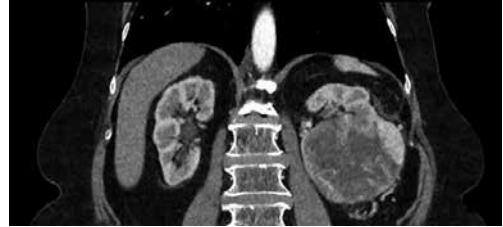

**KIRSI WAAHTERA**, radiologian erikoislääkäri  
HUS-Kuvantaminen, Porvoon sairaalan röntgen