

JARKKO SUOMELA
LL, yleislääketieteen erikoislääkäri,
terveyskeskuslääkäri ja
lääkäriskouluttaja
Helsingin yliopisto ja Helsingin
kaupunki

Kuumeinen taapero päivystyksessä

– osa 1

Vanhemmat toivat vuoden ja kolmen kuukauden ikäisen tytön lääkäriaseman päivystysvastaanotolle. Lapselle oli noussut edellisenä iltana korkea kuume.

Tyttö on perheen toinen lapsi. Hän syntyi normaalin raskauden jälkeen keisarileikkauksella viikon verran lasketun ajan jälkeen. Sektioon päädyttiin vihreän lapsiveden, heikkojen supistusten ja pysähtyneen synnytyksen takia. Lapsi

jaloissa havaittiin atooppista ihottumaa. Imusolmukkeet kaulalla palpoituivat normaaleina. Sydäimestä ei kuulunut sivuääntä, ja keuhkoista kuultiin puhtaat symmetriset hengitysäänet.

Nielussa todettiin selvä punoitus muttei peitteitä eikä rakkuloita. Tärykalvot olivat helmenharmaat ja herkkäliikkeiset ja välikorvat eritteettömät. Vatsa oli palpoiden myötäävä ja aristamaton eikä poikkeavia resistenssejä tunnut. ●

Pientä yskää oli ollut muttei nuhaa.

oli syntyessään hyväkuntoinen. Hän on perusterve, kasvanut ja kehittynyt normaalisti eikä hänellä ole säännöllisiä lääkityksiä. Allergioita ei ole todettu.

Tytölle oli edellisenä iltana noussut kuume, korkeimmillaan 39 °C. Pientä yskää oli ollut muttei nuhaa. Hän oli saanut kuumelääkettä ja piristynyt ja jaksanut hyvin leikkiä. Ruokahalu oli tavanomaista heikompi.

Päivystyksessä lapsen yleisvointi todettiin hyväksi. Meningismiä ei ollut. Iho oli kuiva ja

MITEN ETENET?

- Mitä lisätietoja haluaisit?
- Haluatko tehdä jatkotutkimuksia ja mitä?
- Miten hoitaisit tyttöä?
- Minkälaisia ohjeita annat perheelle?

Potilaan tunnistamisen mahdollistavia tietoja on muutettu.

TILAA PALSTA SÄHKÖPOSTIISI

Ota kantaa tapaukseen Fimnetin keskustelutaululla. Aineisto löytyy lehden verkkosivuilta osoitteesta www.laakarilehti.fi
> Miten sinä hoitaisit sekä Fimnetin keskustelutaululta osoitteesta <http://www.fimnet.fi/mitensinahoitaisit/>
Voit tilata taulun sähköpostiisi kohdasta Muistutus.

Tapauksen seuraava osa julkaistaan Lääkärilehdessä 23/2018, joka ilmestyy 8.6.



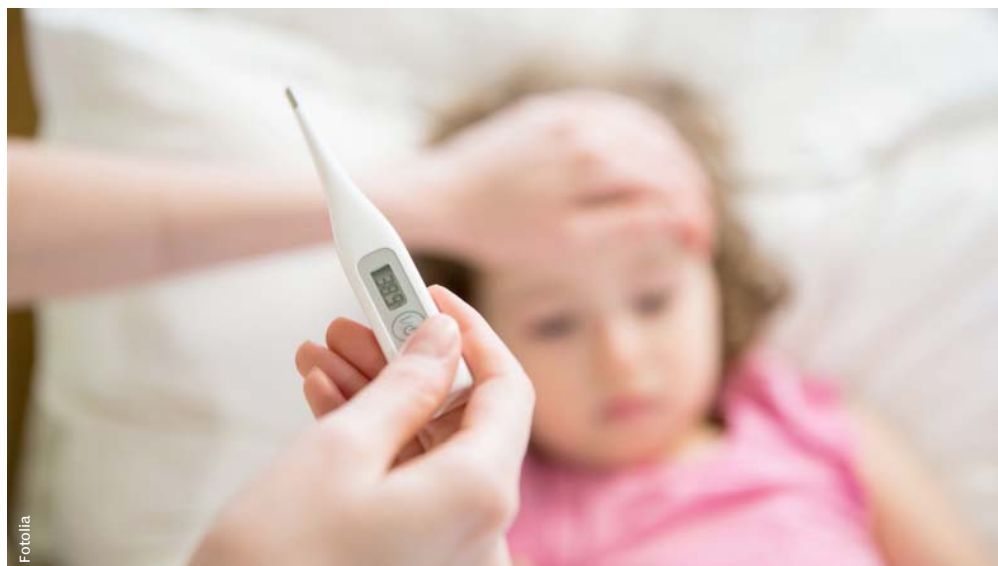

Fotolia